

Pyogeen granuloom, granuloma teleangiectaticum, granuloma pyogenicum, lobulair capillair heamangioom.

Wat is het?

Het pyogeen granuloom is een goedaardig, snel groeiend tumortje. Het is opgebouwd uit zeer sterk doorbloed bindweefsel. Het komt vrij veel voor en is vaak gelokaliseerd aan de handen, voeten of in het gezicht.



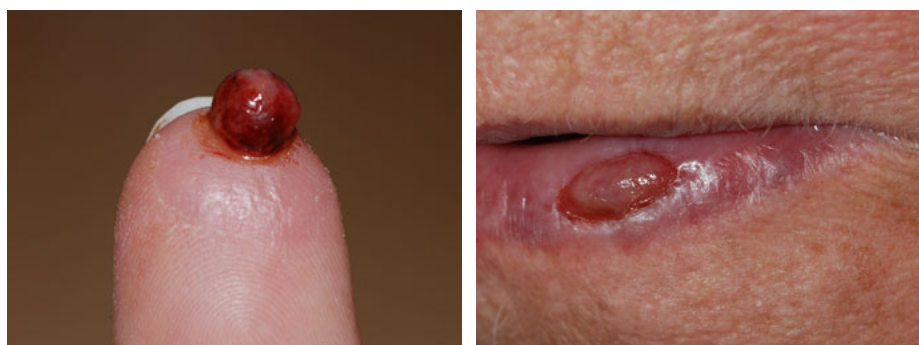

Hoe ontstaat het?

Hoe het pyogeen granuloom ontstaat is niet helemaal duidelijk. Opvallend vaak begint het probleem met een kleine verwonding van de huid.

Wie krijgt het?

Het pyogeen granuloom kan bij alle leeftijden en bij beide geslachten ontstaan. In de meeste gevallen ontstaat het echter voor het 30e levensjaar.

Hoe wordt het behandeld?

Hoewel het pyogeen granuloom goedaardig is geeft het vaak veel overlast omdat het bij een lichte beschadiging (en soms zelfs spontaan) kan bloeden. Verwijdering vindt meestal plaats door wegbranden (coaguleren) of wegsnijden en hechten. Vooral na wegbranden komt het

veel voor dat het pyogeen granuloom weer terugkomt.

In sommige gevallen zal de behandelend arts het weefsel na verwijdering willen onderzoeken omdat bepaalde vormen van huidkanker (zoals het melanoom van het niet-gepigmenteerde type) uiterlijk soms sterk kunnen lijken op het pyogeen granuloom.