

## Kersenwratjes, seniele angiomen, angiomata senilis, haemangiomata senilis

### Wat zijn het?



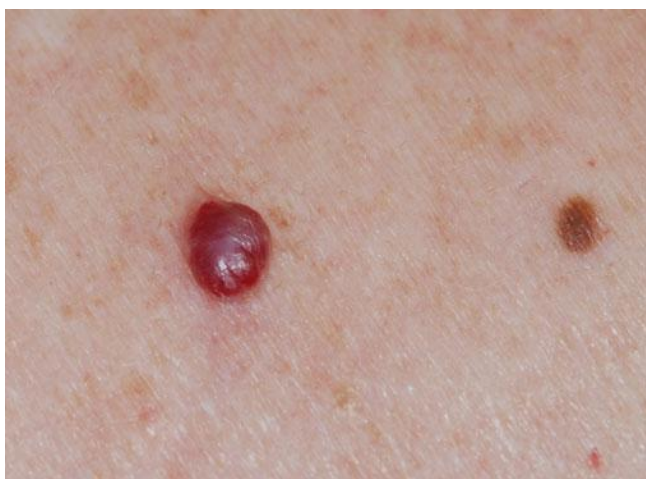

Kersenwratjes zijn zeer veel voorkomende rode, halfbolronde huidafwijkingen die 1mm tot 1cm groot zijn. Iedereen van boven de 30 jr heeft er wel ergens één of meer zitten. Vanaf het 60e levensjaar komen ze vaak in grotere aantallen op de huid voor. Ze zijn volstrekt goedaardig.

### Hoe ontstaan ze?

Eigenlijk zijn kersenwratjes geen wratten maar een zeer plaatselijke en oppervlakkige vermeerdering van bloedvatweefsel (endotheel). Waarom ze precies ontstaan is niet duidelijk.

### Hoe worden kersenwratjes behandeld?

Omdat kersenwratjes volstrekt goedaardig zijn is behandeling niet nodig. Verwijdering is wel mogelijk met coagulatie of laser therapie.

© 20011, M.E. Leijnse Uitgegeven in eigen beheer. Alle rechten voorbehouden. Niets uit deze uitgave mag worden vervoelvoudigd, opgeslagen in een geautomatiseerd gegevensbestand en/of openbaar gemaakt in enige vorm of op enige wijze, hetzij elektronisch, mechanisch, door fotokopieën, opnamen of op enige andere manier zonder onder voorafgaande schriftelijke toestemming van de uitgever.