

Cheilitis angularis, mondhoekkloofjes, Rhagaden of Perleche

Cheilitis angularis, ook wel ragaden genoemd, komt vrij regelmatig voor, vooral bij ouderen met een gebitsprothese. Dit mondhoek eczeem ontstaat door ophoping van speeksel in de mondhoeken; hierdoor ontstaat er een ontstekingsreactie van de huid.



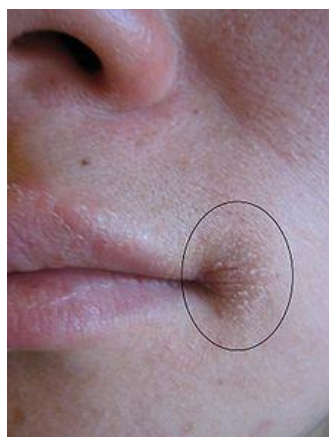

Niet zelden wordt de ontsteking gecompliceerd door een infectie met een schimmel (*Candida albicans*) of een huidbacterie. Verhogen van de beethoogte van de gebitsprothese waardoor er zich minder plooiën in de mondhoeken bevinden, kan helpen ophoping van speeksel te voorkomen. In sommige gevallen wordt ook een antischimmelcreme als miconazol of ketoconazol, een ontstekingsremmend - of antibacterieel medicament voorgeschreven.

Vermijd het gebruik van de bekende lippenzalfjes zoals Labello of Blistex. Deze bevatten parfum of irriterende conserveermiddelen. Een goede lippenzalf is bijvoorbeeld op basis van Unguentum Lanette (op recept te krijgen).

© 20011, M.E. Leijnse Uitgegeven in eigen beheer. Alle rechten voorbehouden. Niets uit deze uitgave mag worden vervoelvoudigd, opgeslagen in een geautomatiseerd gegevensbestand en/of openbaar gemaakt in enige vorm of op enige wijze, hetzij elektronisch, mechanisch, door fotokopieën, opnamen of op enige andere manier zonder onder voorafgaande schriftelijke toestemming van de uitgever.